

## KARTA BADANIA ENDOSKOPOWEGO

Gastroskopia - inne, nr 5271/GAS/2025

Nazwisko: Oblaza Imię: Marek Wiek: 55 lat(a) PESEL: 70061904579  
Adres: 340, 32-020 Czarnochowice

Badający: Dr Marek Winiarski  
Asystent:  
Pielęgniarka 1: Joanna Kurek  
Pielęgniarka 2:  
Anestezjolog: Lek. Krzysztof Turzański  
Typ aparatu: GIF-1TH190, nr 2942858 Godzina: 10:45

### Opis badania:

Przełyk- w górnej i środkowej części widoczne są liczne blizny po poprzednich opaskowaniach. Nie stwierdziłem zylaków przełyku. Linia "Z" równa, zlokalizowana na górnej granicy fałdów żołądkowych. Wpust od góry i w inwersji prawidłowy. Nie stwierdziłem zylaków w dnie żołądka. Żołądek podatny na insuflację o prawidłowej perystaltyce. Błona śluzowa dna, trzonu i części przedodźwiernikowej żołądka z cechami gastropсії wrotnej. prawidłowa. W opuszcze i części zstępującej dwunastnicy błona śluzowa prawidłowa.

### Biopsja:

Nie

### Rozpoznanie:

Stan po endoskopowej ligacji zylaków przełyku. Gastropai wrotna

### Zalecenia:



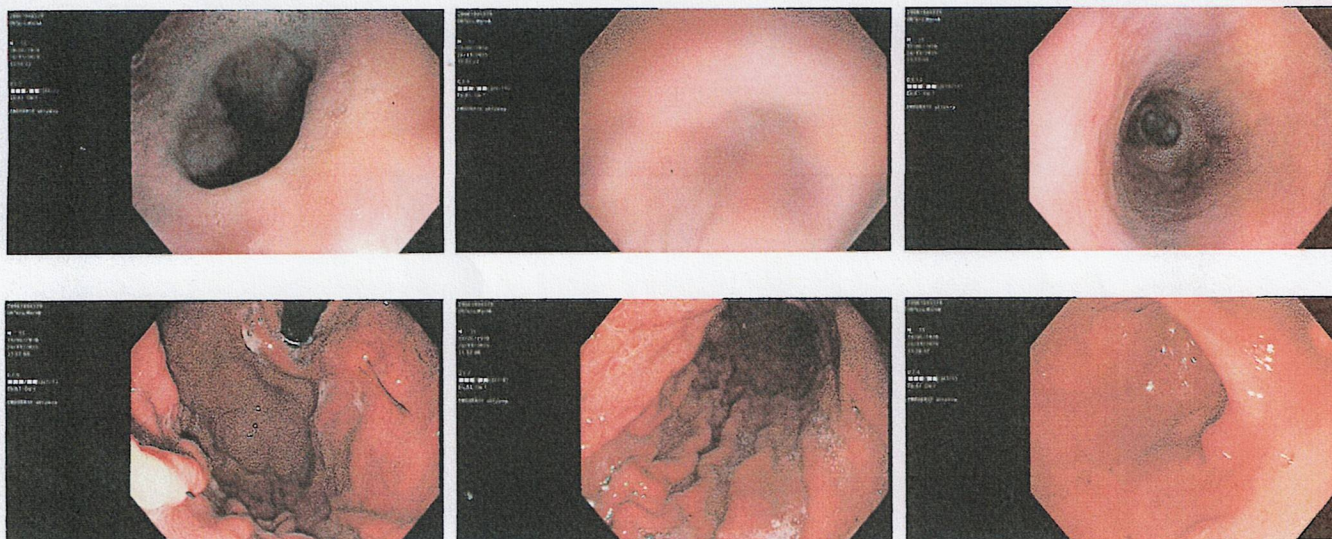

Dr med. MAREK WINIARSKI  
SPECJALISTA CHIRURGII OGÓLNEJ  
I GASTROENTEROLOGII  
Kraków, ul. Raciborska 15D/25  
4565937 980611701